

أطلس الصور الخاص بمرض الكوريزا (Infectious Coryza)



صورة رقم (١)

طائر مصاب بالكوريزا

لاحظ وجود الإفرازات ذات طبيعة مائية بالعين، مثل هذه الإفرازات تلاحظ أيضا من الأنف (يجب الانتباه إلى ان هكذا إفرازات تلاحظ بالعديد من الأمراض التنفسية)

www.thepoultry.net



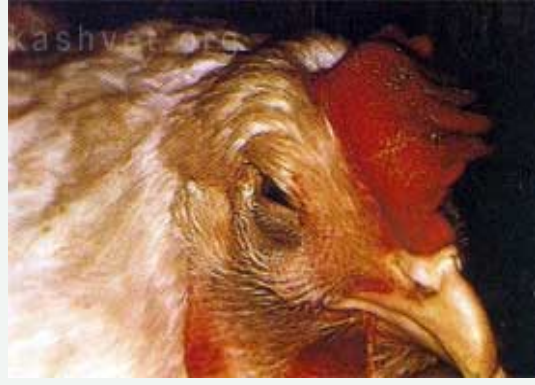

صورة رقم (٢)

طائر مصاب بالكوريزا

نلاحظ ان العين شبة مغلقة نتيجة التوذم الشديد بالجيوب والجفن السفلي للعين كما يلاحظ تورم الرأس خلف العرف

www.thepoultry.net



صورة رقم (٣)

طائر مصاب بالكوريزا

تورم شديد بالرأس، والعيون مغلقة، لاحظ الإفرازات العينية التي تميل للون الأصفر (مواد قبحية)

www.thepoultry.net



صورة رقم (٤)

طائر مصاب بالكوريزا

يلاحظ الخمول العام على الطائر, والعيون متعبة شبة مغلقة, مع وجود تورم أسفل العين (الجيوب).

www.thepoultry.net



صورة رقم (٥)

طائر مصاب بالكوريزا

تورم شديد بالجيوب مع إفرازات عينية وانغلاق كامل للعين

www.thepoultry.net



صورة رقم (٧)

طائر مصاب بالكوريزا

خمول وانغلاق العينين

www.thepoultry.net



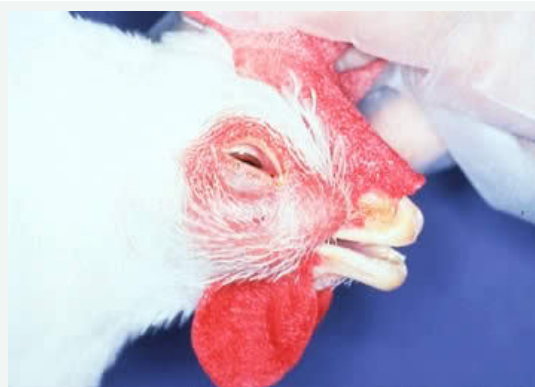

صورة رقم (٨)

طائر مصاب بالكوريزا

يلاحظ تورم شديد بالجيوب والجفن السفلي نتيجة الإفرازات الالتهابية

www.thepoultry.net



صورة رقم (٩)

طائر مصاب بالكوريزا

تورم شديد حول العين المغلقة مع وجود إفرازات عينية

www.thepoultry.net



صورة رقم (١٠)

طائر مصاب بالكوريزا

يلاحظ التورم الجيوب وانغلاق العين

www.ThePoultry.net

www.thepoultry.net



صورة رقم (١١)

طائر مصاب بالكوريزا

لاحظ تورم الجيوب مع وجود إفرازات عينية مائية لأمعه، وإفرازات أنفية.

www.thepoultry.net



صورة رقم (١٢)

طائر مصاب بالكوريزا

لاحظ وجود إفرازات أنفية مع تورم بسيط حول العين

www.ThePoultry.net

www.thepoultry.net



صورة رقم (١٣)

طائر مصاب بالكوريزا

تورم الجيوب

www.thepoultry.net



صورة رقم (١٤)

طائر مصاب بالكوريزا

لاحظ التورم الشديد لرأس الطائر وخصوصا حول العين
والعين مغلقة بشكل كلي.

www.thepoultry.net



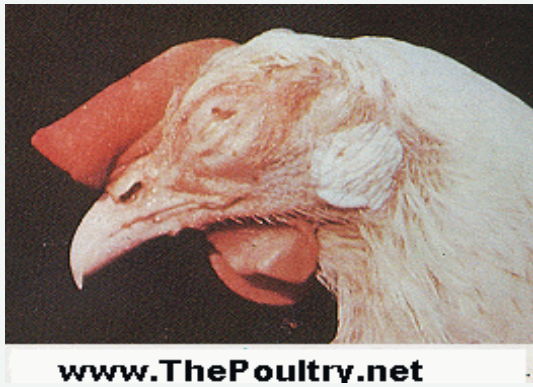

صورة رقم (١٥)

طائر مصاب بالكوريزا

تورم في الجفن السفلي للعين المغلقة مع وجود إفرازات
التهابية قيحية.

www.thepoultry.net



صورة رقم (١٦)

طائر مصاب بالكوريزا

يلاحظ التورم الشديد بالجيوب مع وجود إفرازات عينية وانغلاق بالعين.

www.ThePoultry.net

www.thepoultry.net



صورة رقم (١٧)

طائر مصاب بالكوريزا

تورم رأس الطائر وانغلاق العين

www.ThePoultry.net

www.thepoultry.net



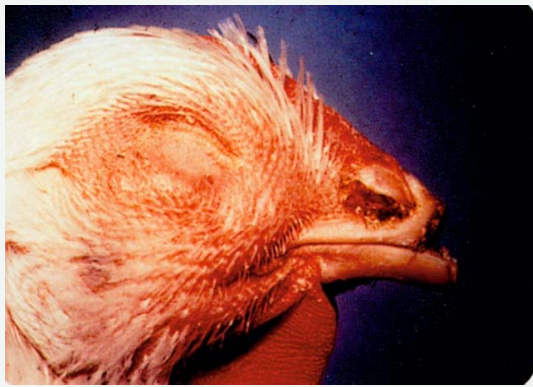

صورة رقم (١٨)

طائر مصاب بالكوريزا

تورم رأس الطائر وانغلاق العين

www.thepoultry.net

www.thepoultry.net



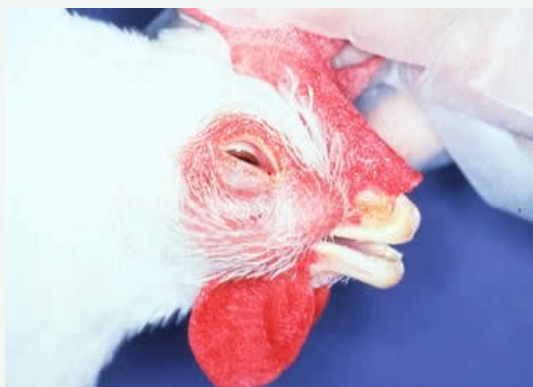

صورة رقم (١٩)

طائر مصاب بالكوريزا

تورم الجيوب

www.thepoultry.net

www.thepoultry.net



صورة رقم (٢٠)

طائر مصاب بالكوريزا

لاحظ التورم حول العين ووجود تورم بالرأس

www.thepoultry.net



صورة رقم (٢١)

طائر مصاب بالكوريزا

خمول شديد مع تورم بالجيوب

www.thepoultry.net

الدواجن

لا حدود للمعرفة

www.ThePoultry.net